Prezentacija za izvršena obuka

Spec.Dr.Jusuf Shabani

- Edukacija i programa za gastroduodenoskopija
- Teorija za bazicna endoskopija :principite i tehnikite
- Indikaci i kontraindikaci za gastroskopiya
- Dijagnosticka gastroskopiya :normalna ,patoloska dijagnoza
- Biopsi
- Terapevtska gastroskopiya
- Skleroterapiya
- Polipektomija
- Postavuvanje klipsi
- Dilatacija

Sematski prikaz na variksi na zeludec ,st.po aplikaciji na hystoakrill



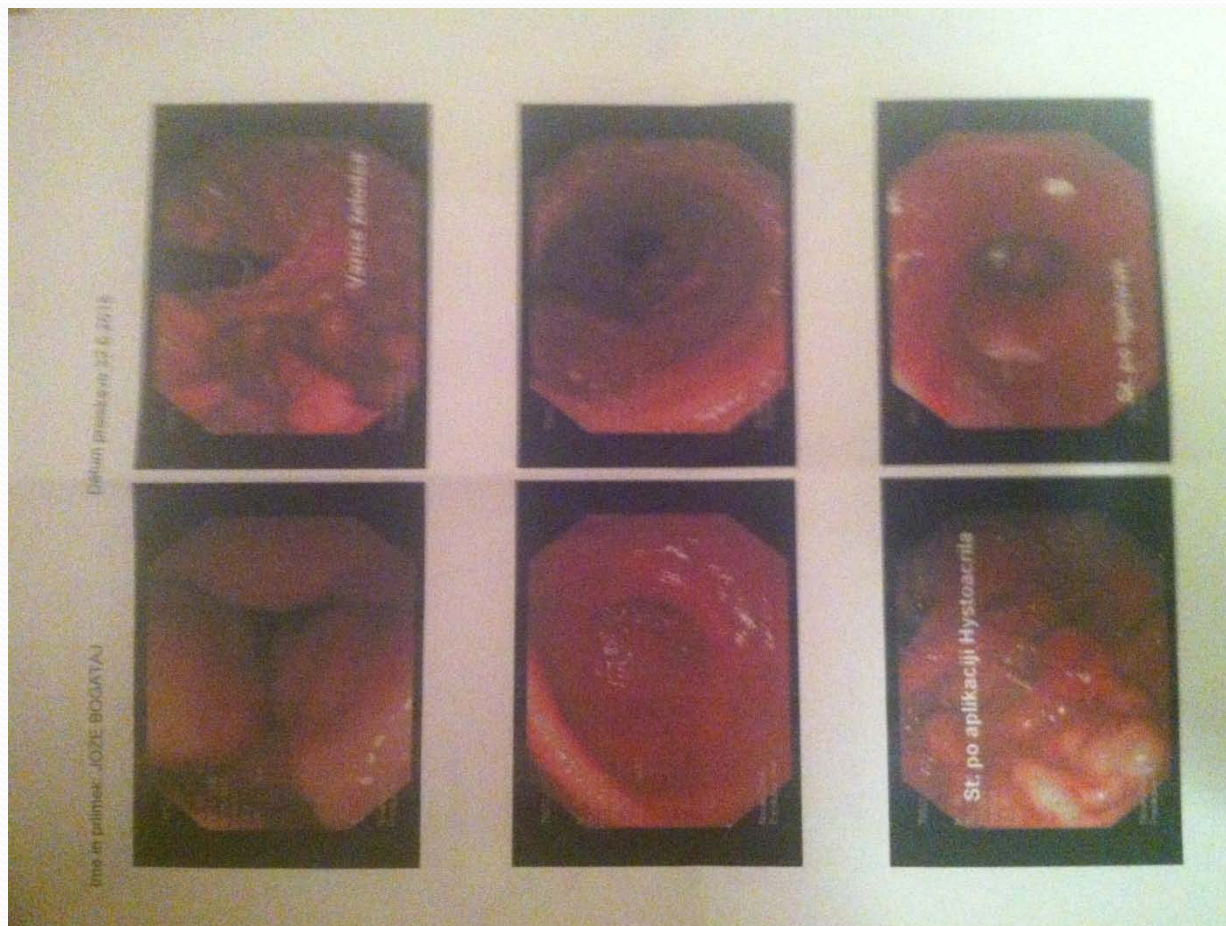

ERCP,Choledocholithiasis po
EUZ,Cholecistolithiasis



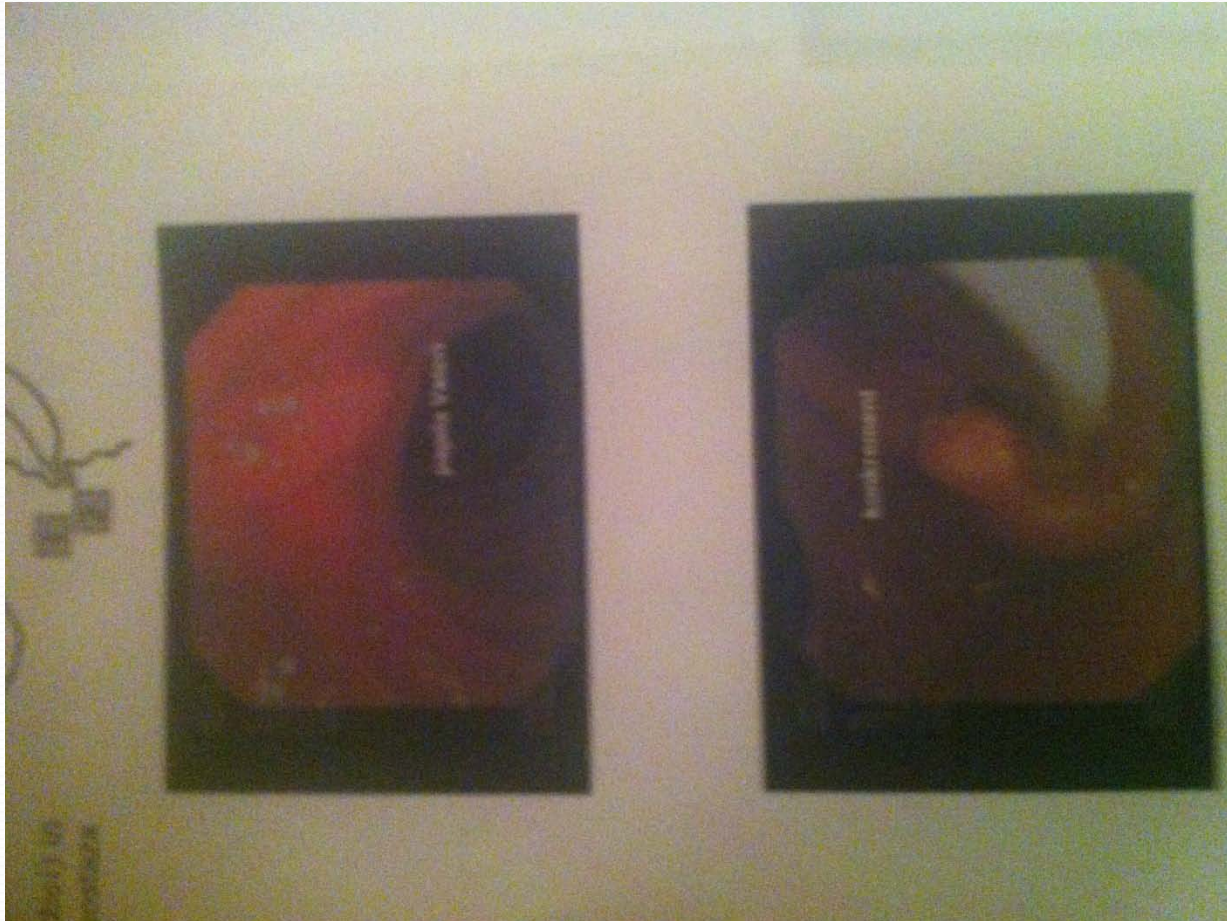

Stenoziran,eksulceriran tumor antruma Borrmann IV,neprohoden za instrument



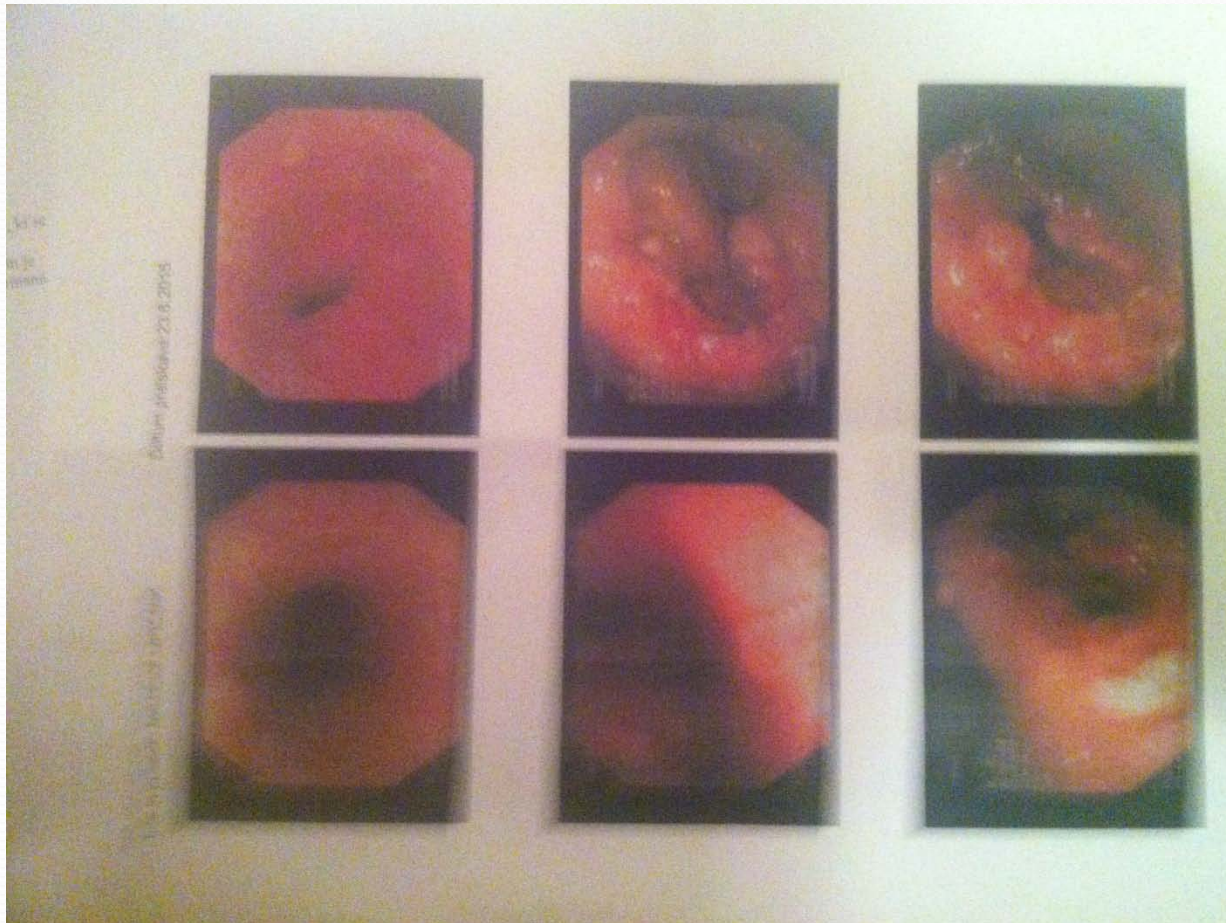

Ulcus corpora na zaden zid,ulcus supraangularno,ulcus corpus na mala krivina



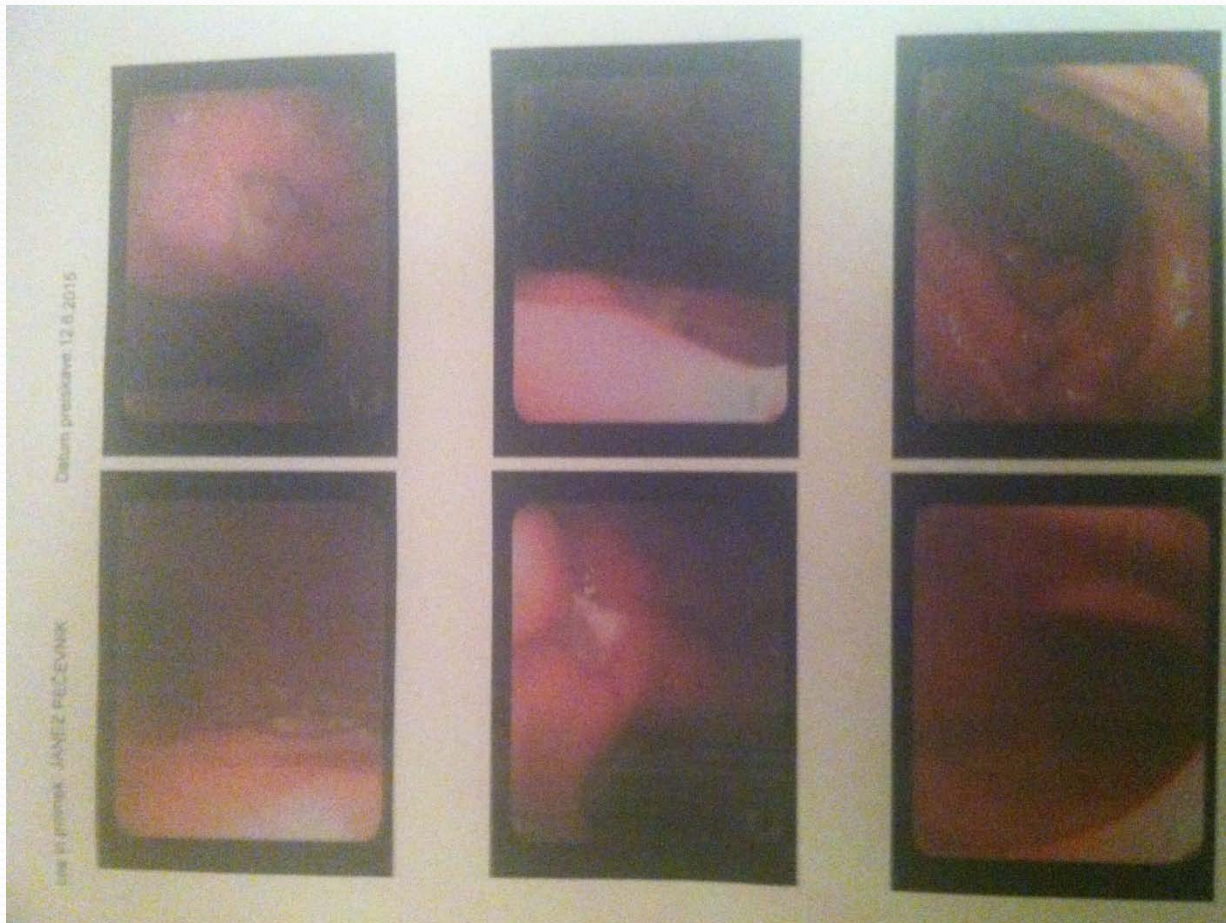

Tumorska formacija na hranoprovod vo dlabocina 25 cm
,za instrument nepreodna stenoza na lumen.



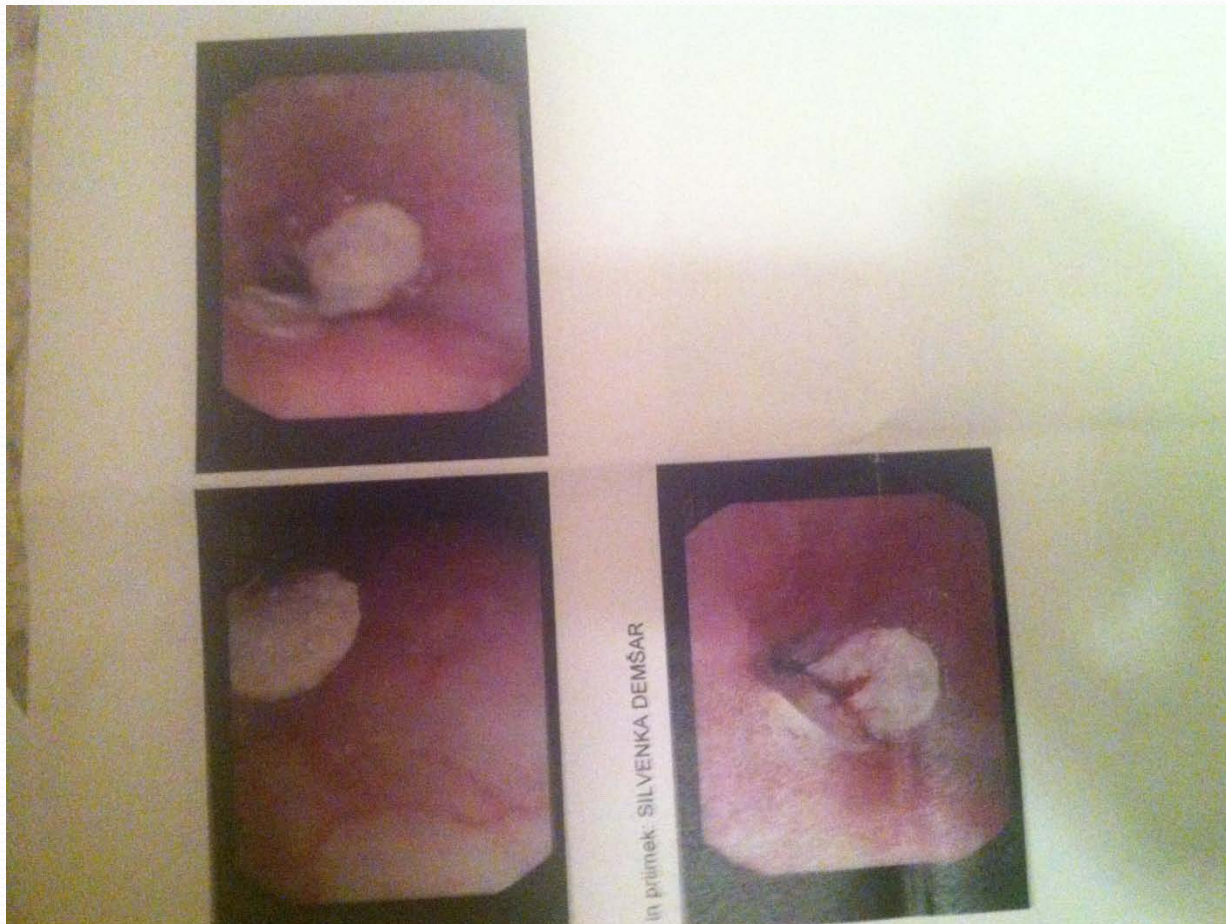

Impaktiran bolus hrana ,decubitus hranoprovoda,refluxen
oesophagit,achalasia hranoprovoda



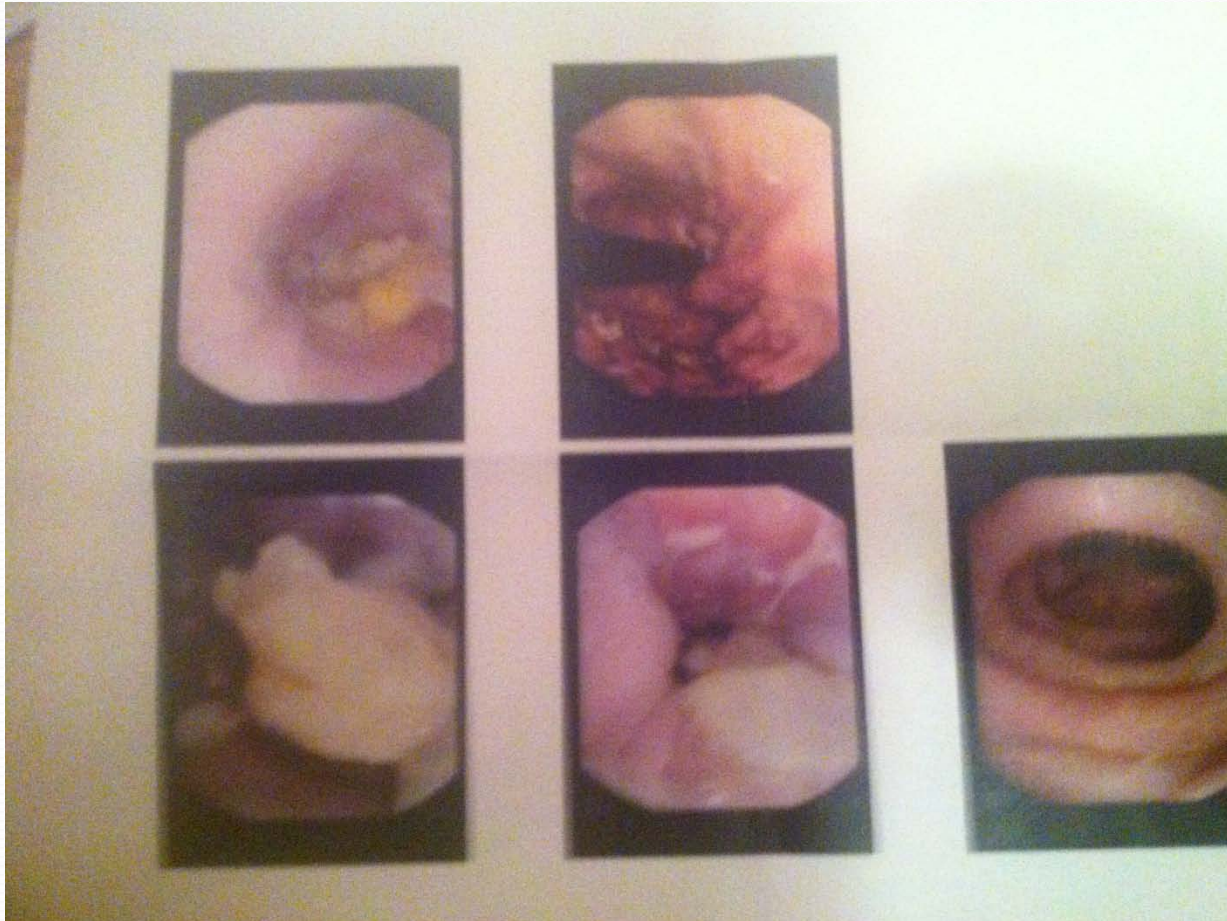

EBD (20 mm,5 cm).endoskopska balon dilatacija
hranoprovoda,diverticul vo sredina na hranoprovod



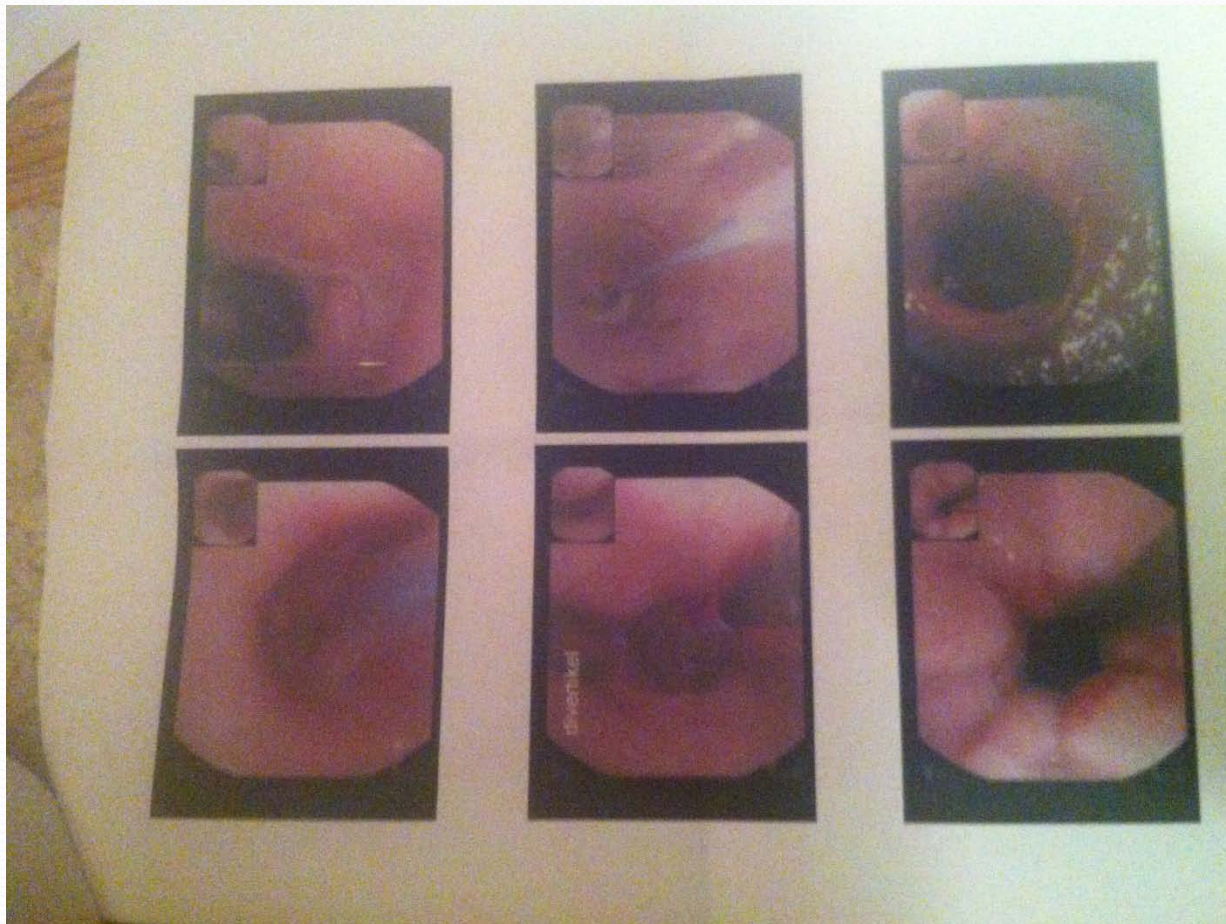

Hijatalna hernija ,ulcus bulbi duodeni



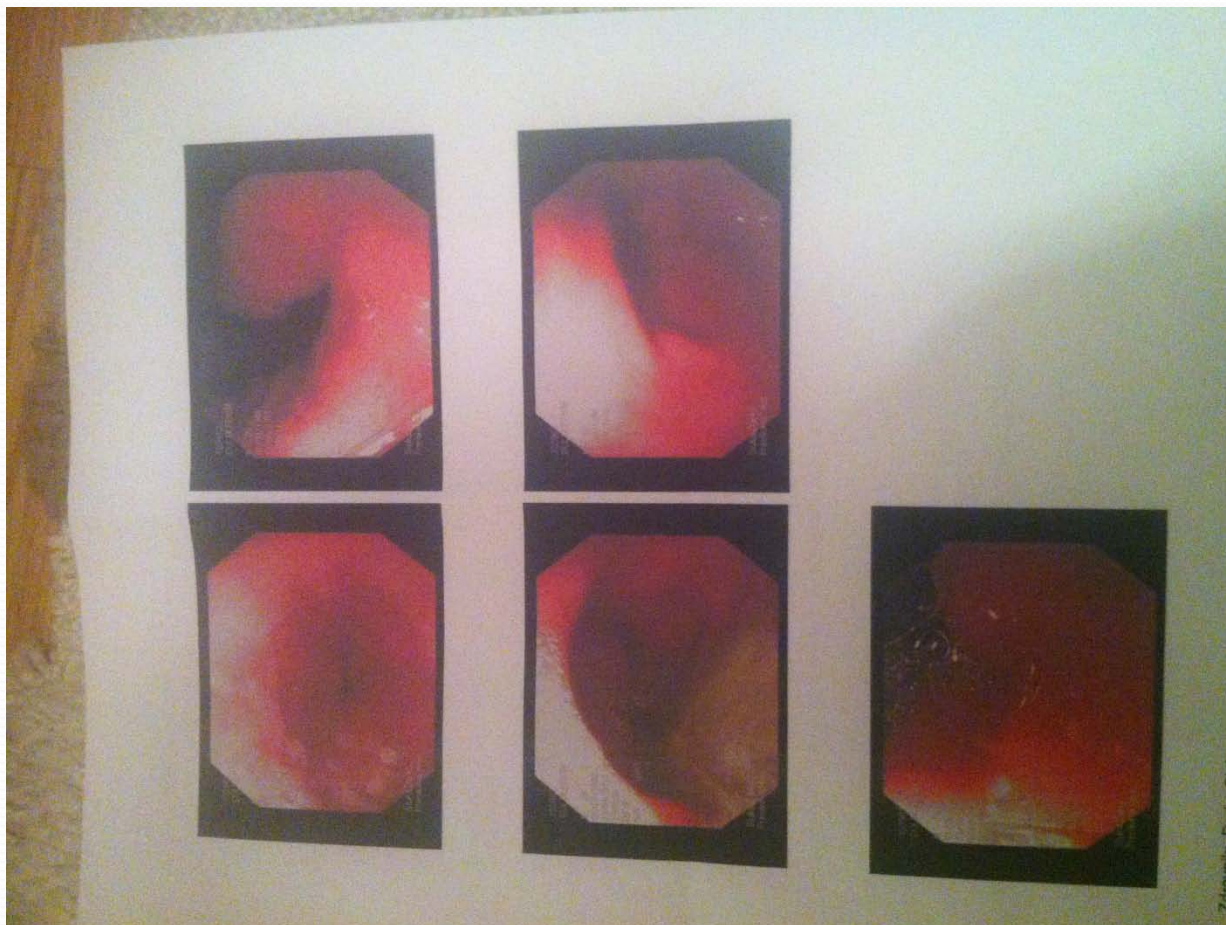

Barretov oesophagus



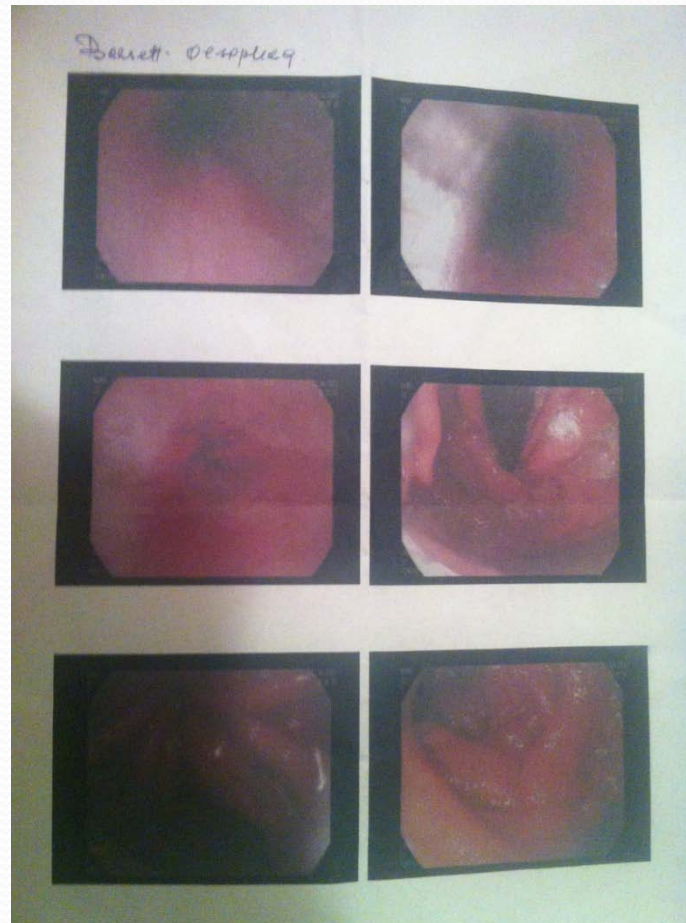

Vadenje stent od ductus choledocus



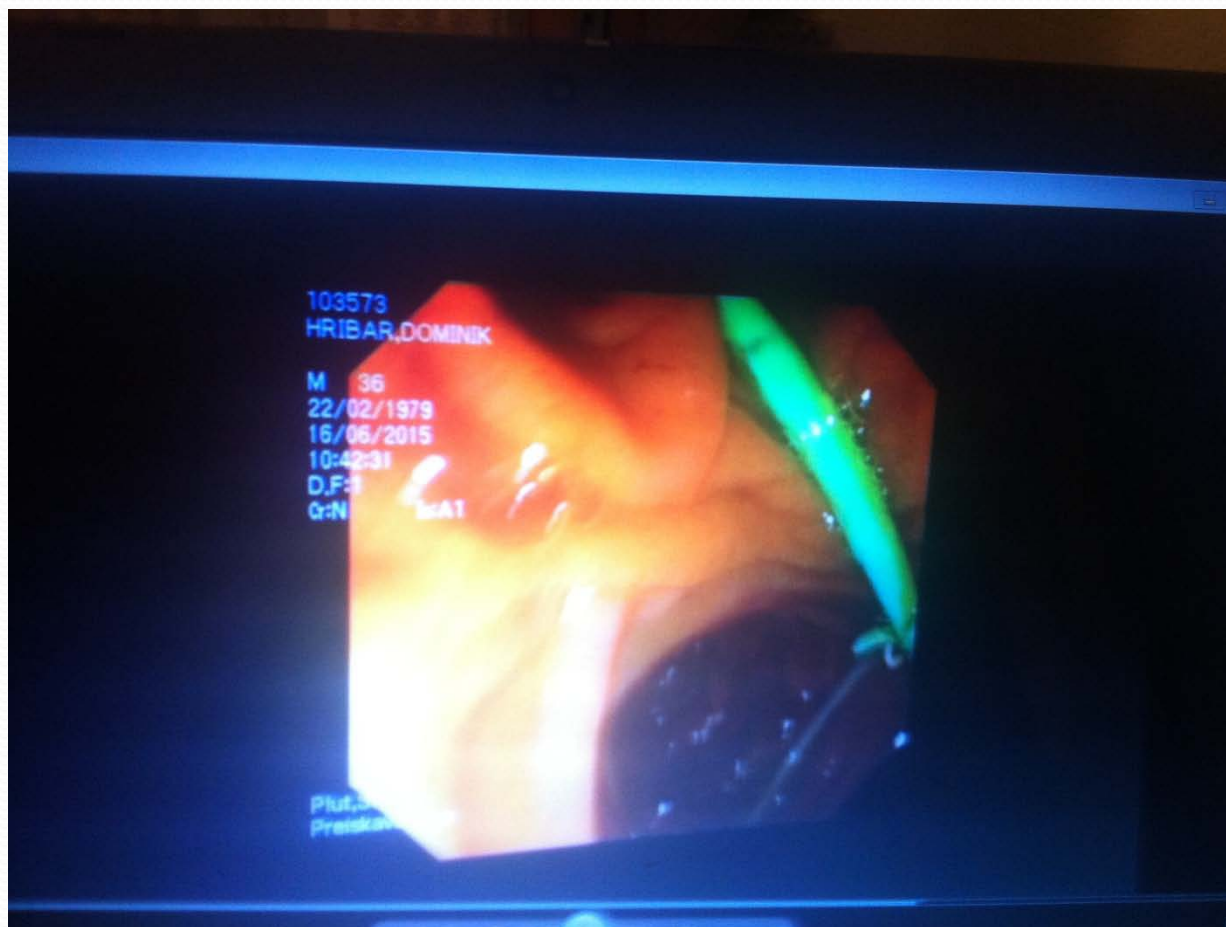

Kaj istiot pacient



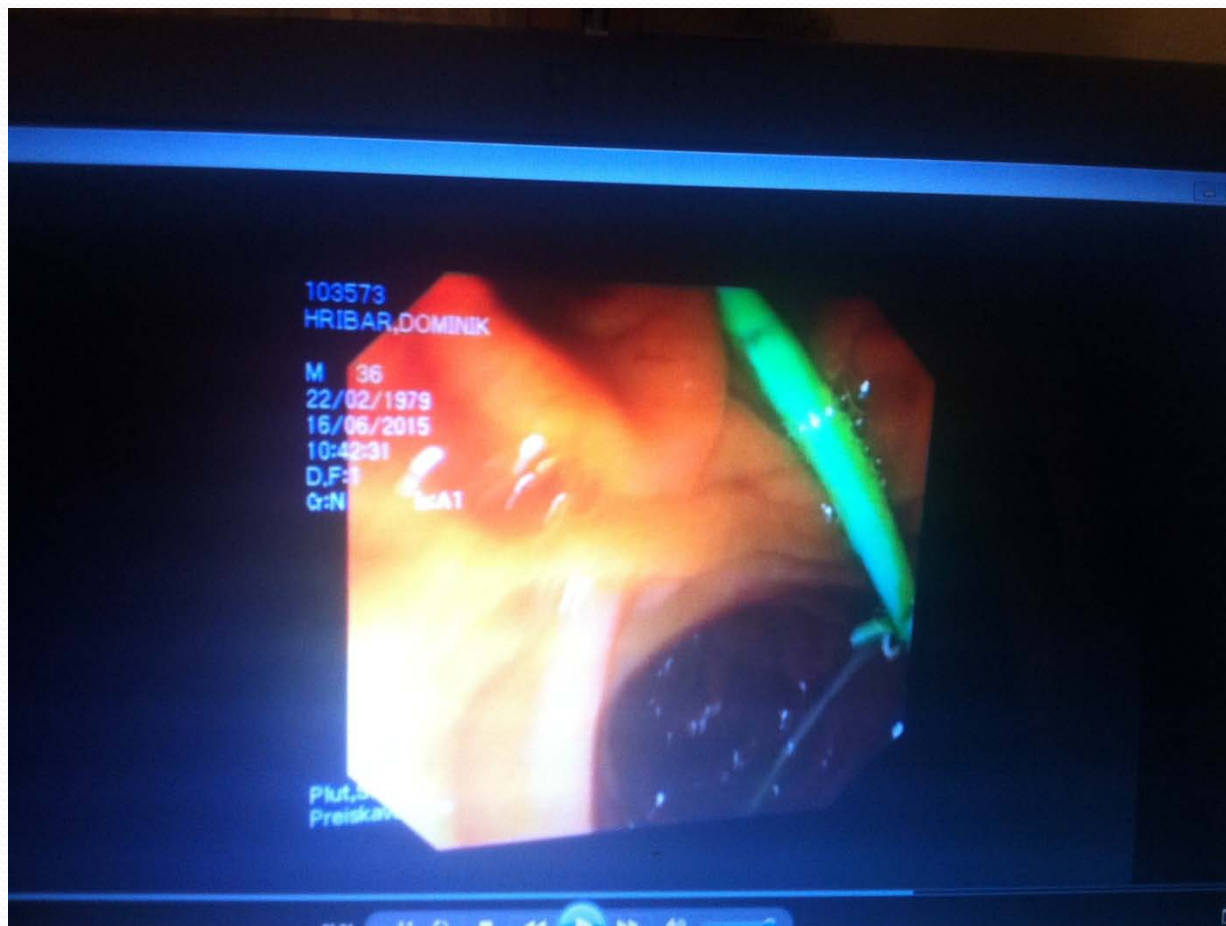

Polipectomija na želudnik



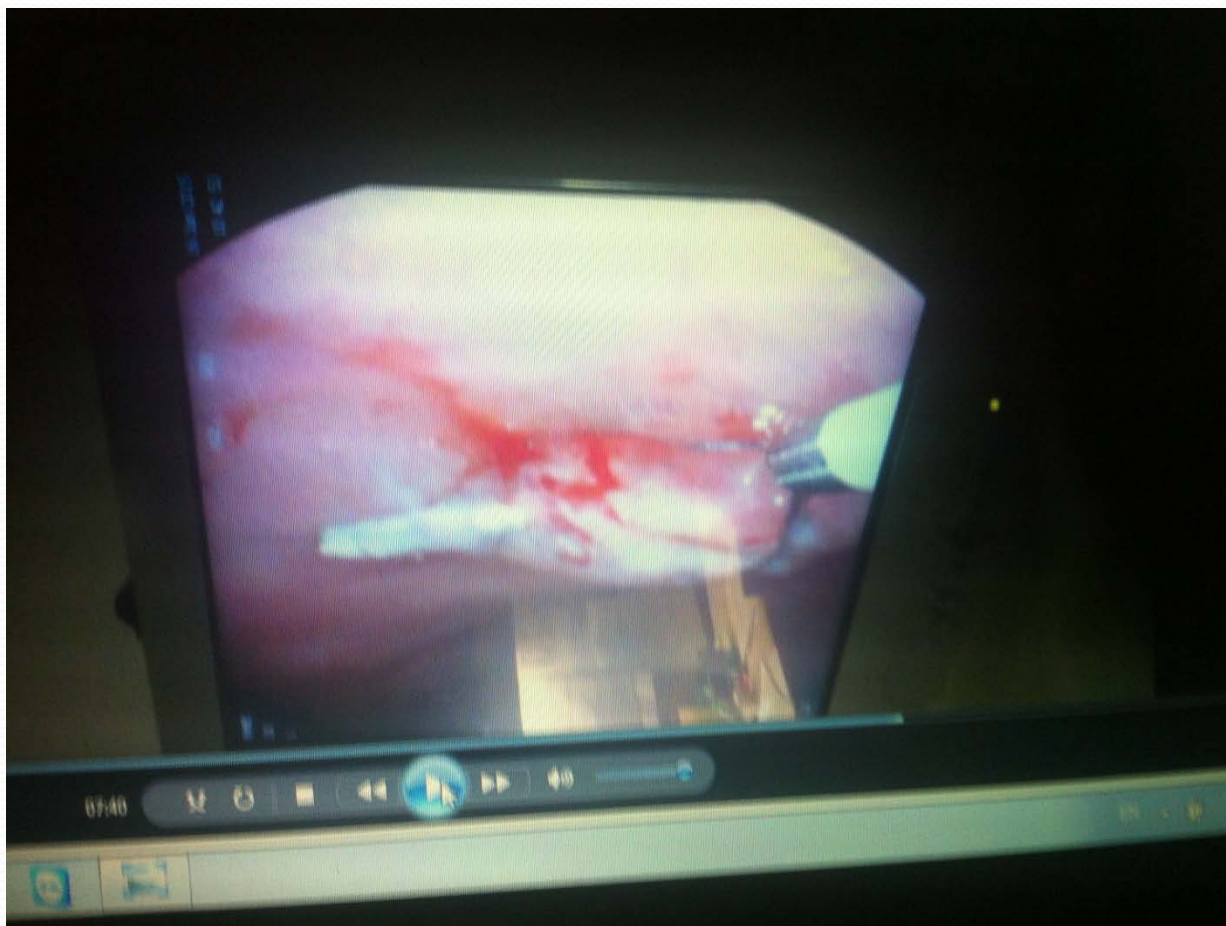

Balon dilatacija na hranoprovod



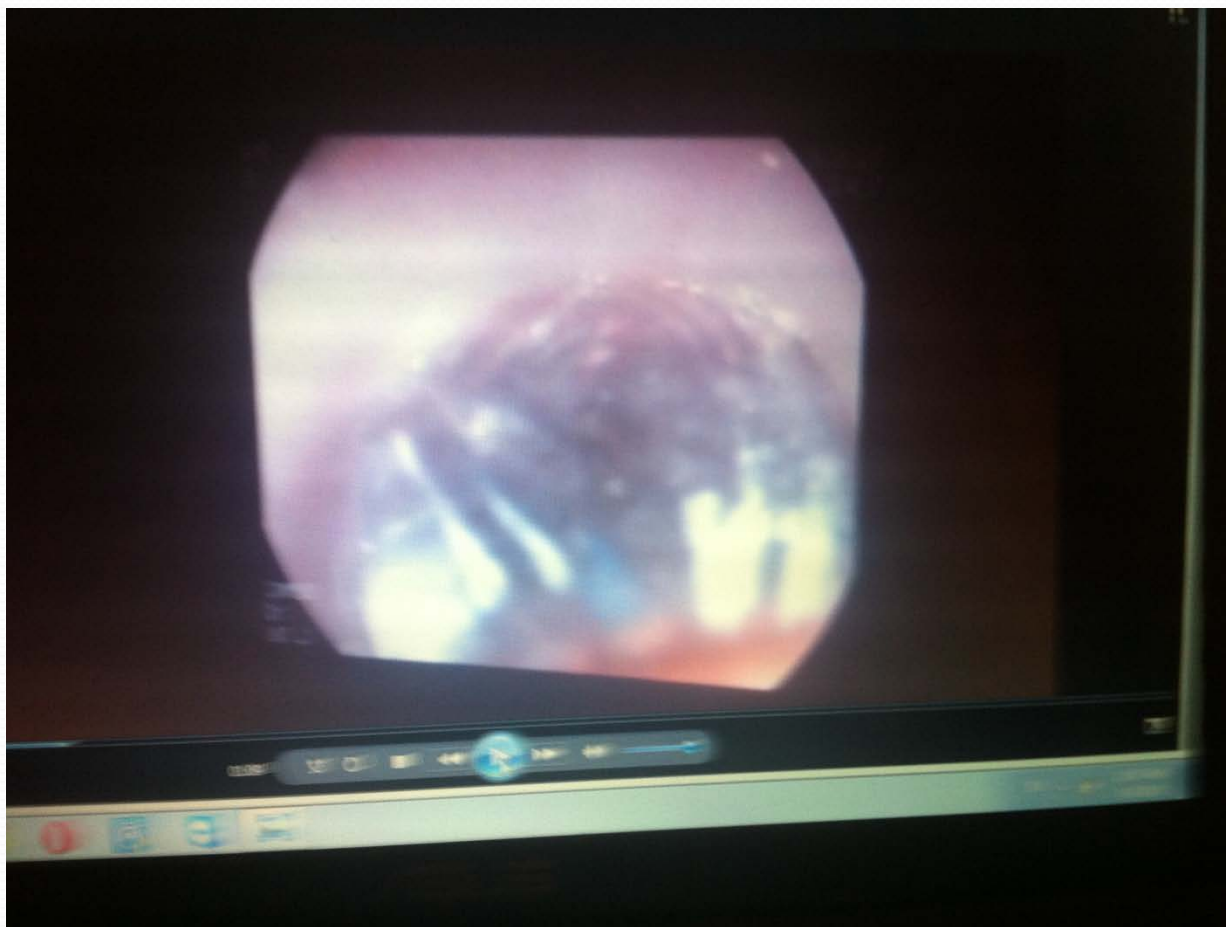

Varikozitet na hranoprovod kaj pacient so ciroza



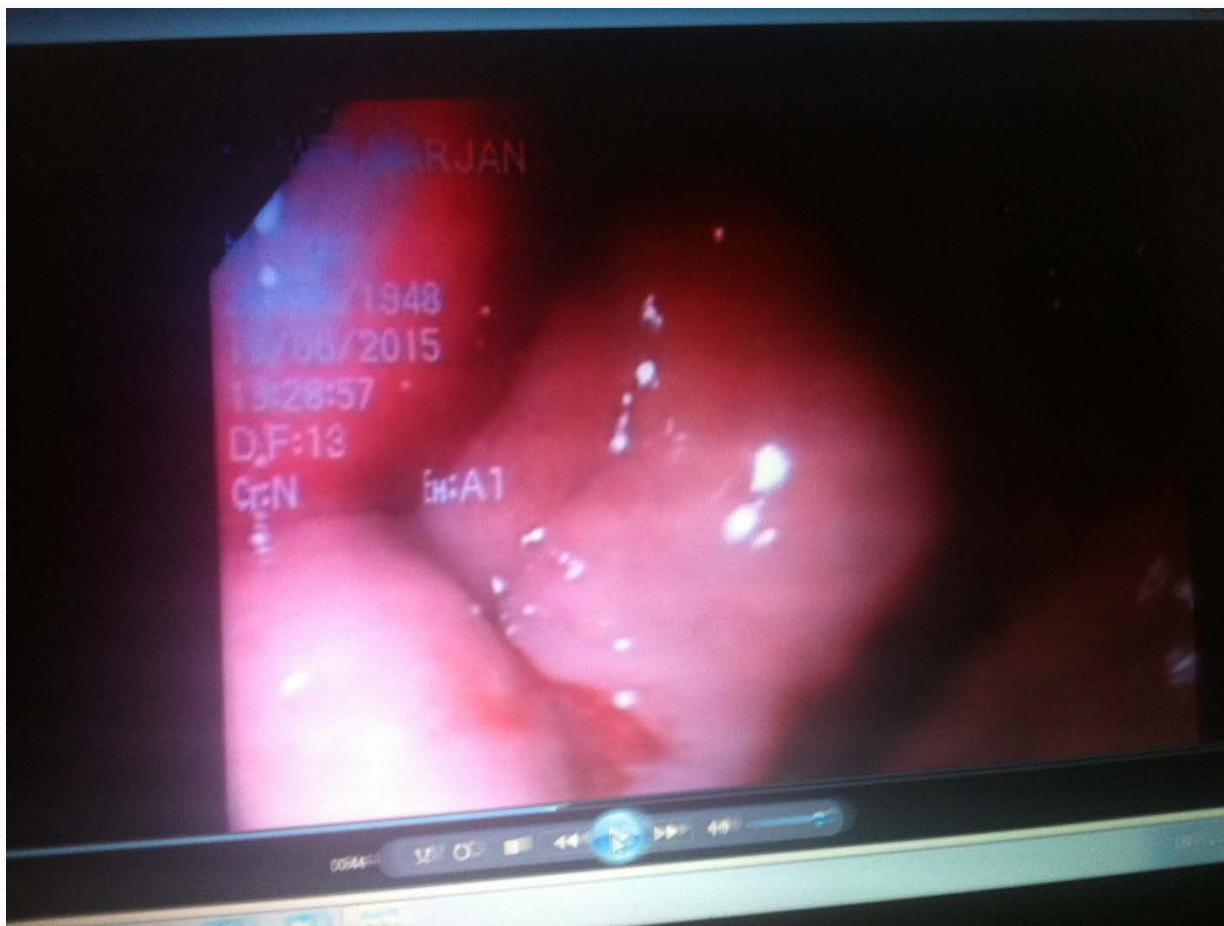

Blaga portalna hipertenzija kaj pacient so ciroza



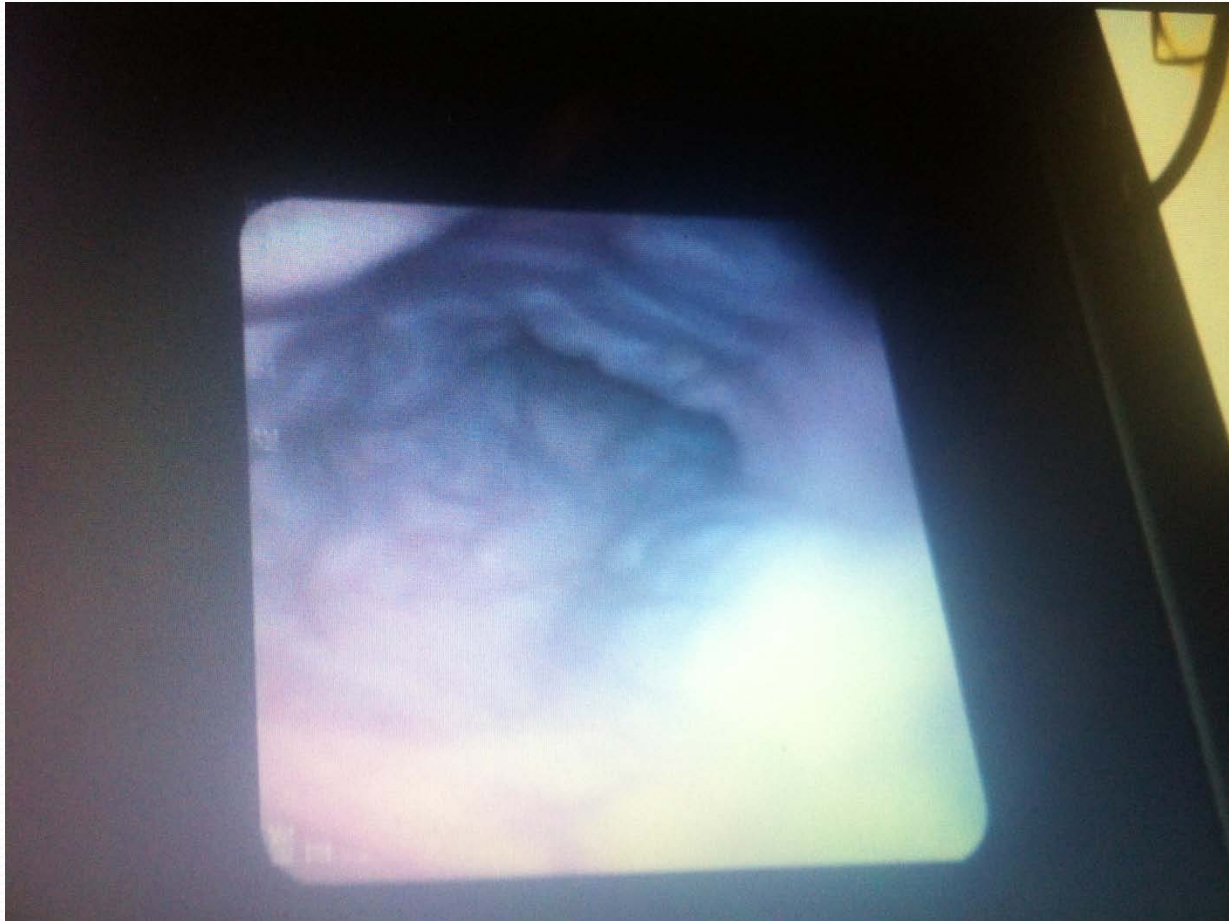

Kaj istiot pacient so variksi na hranoprovod



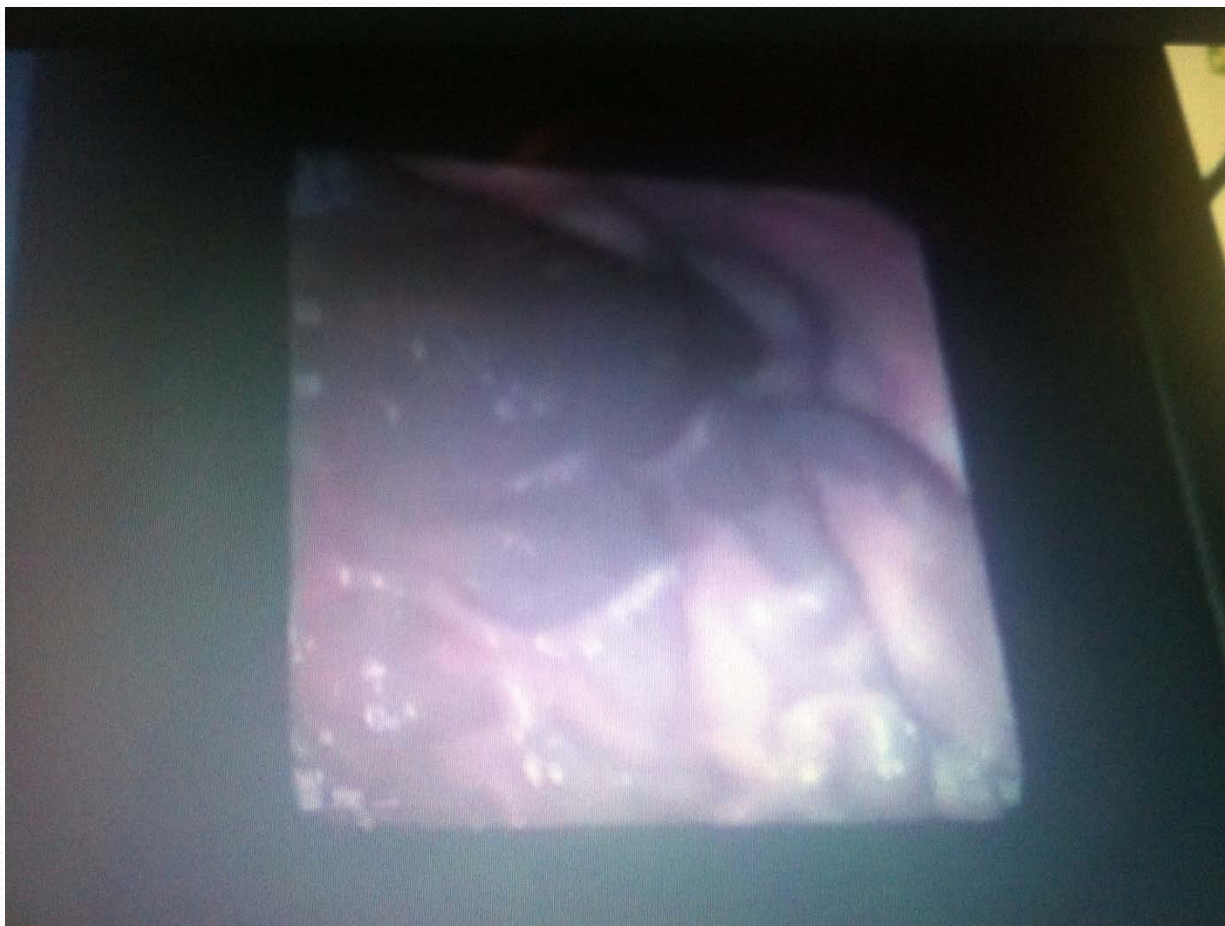

polipektomija



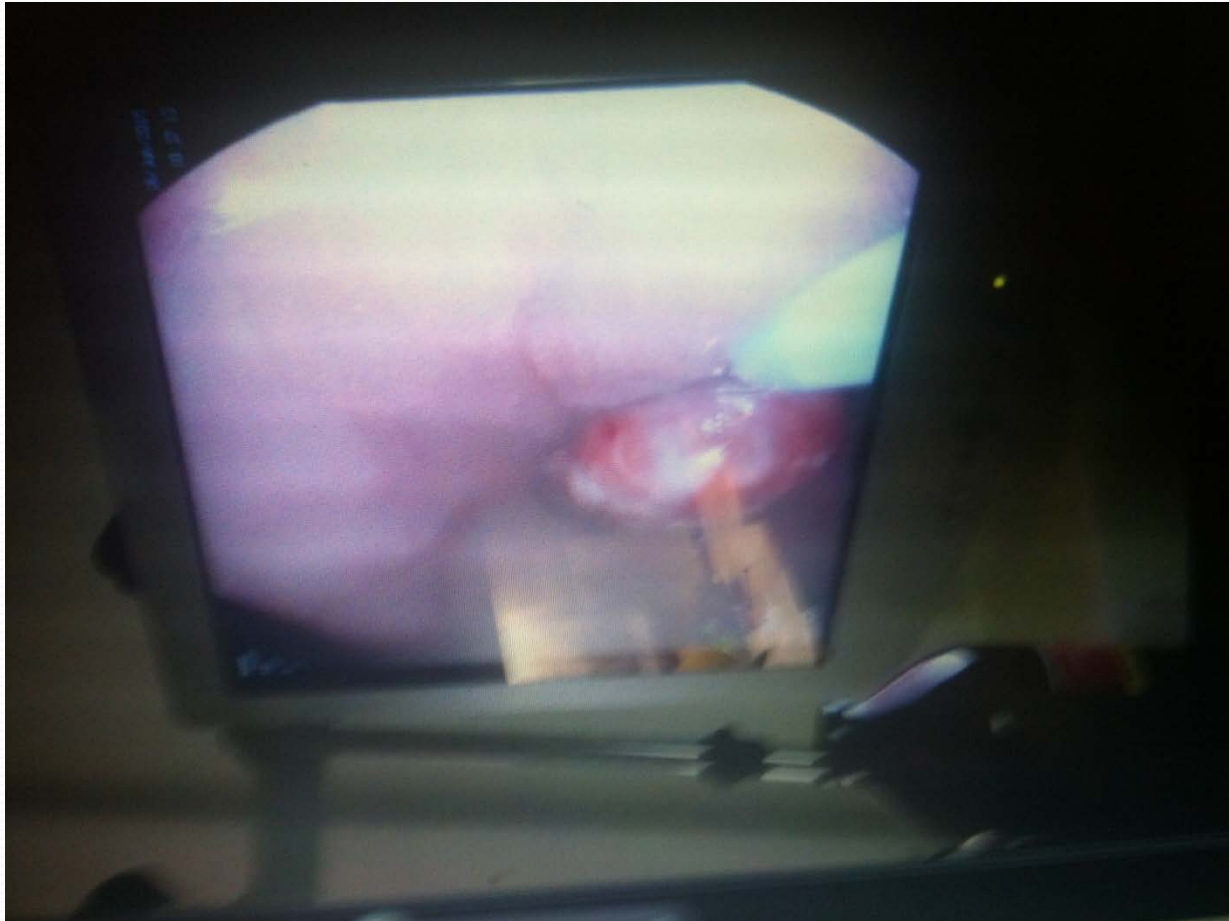

Balon dilatacija na hranoprovodot



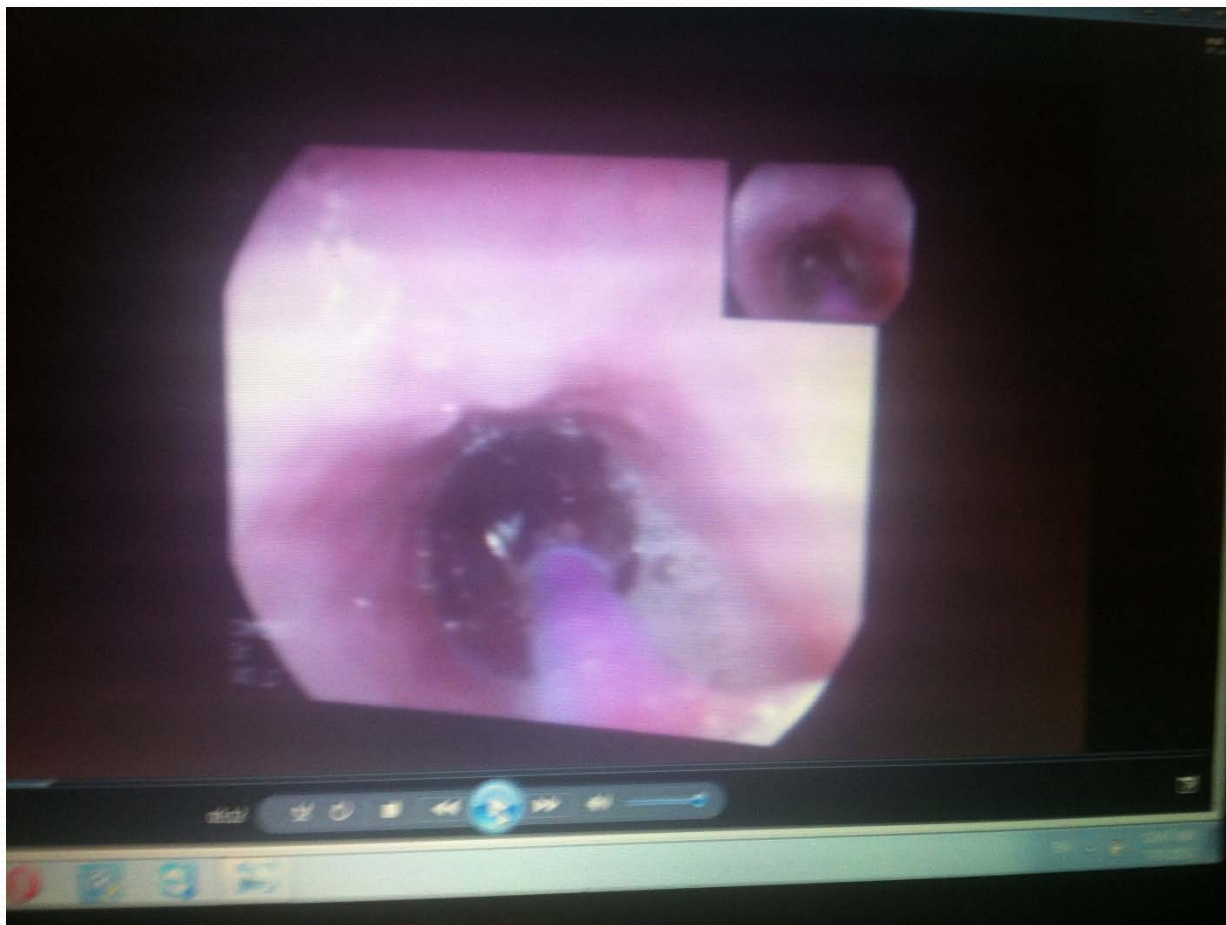

Varikozitet na hranoprovod so aplikacija na hystoakryll



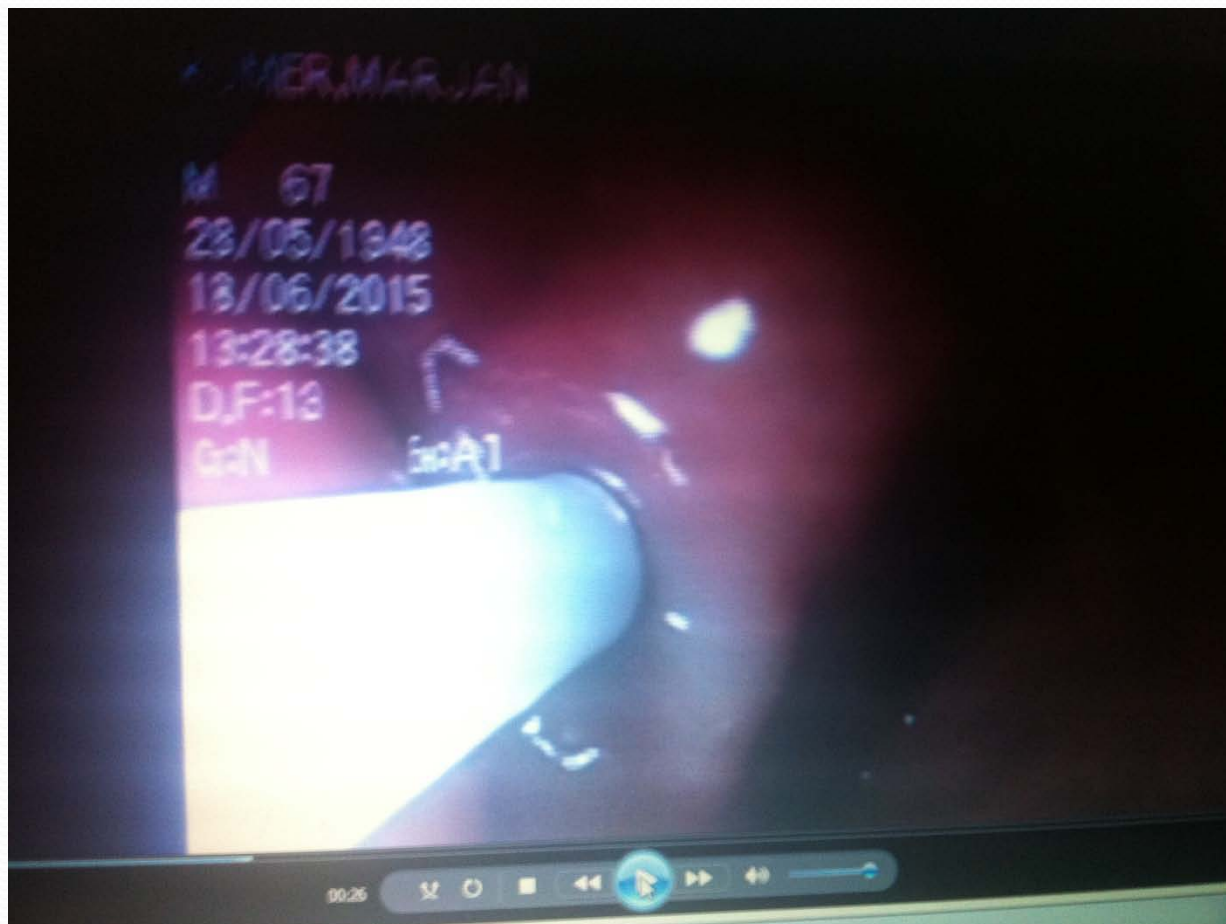

Ligatura na variksi



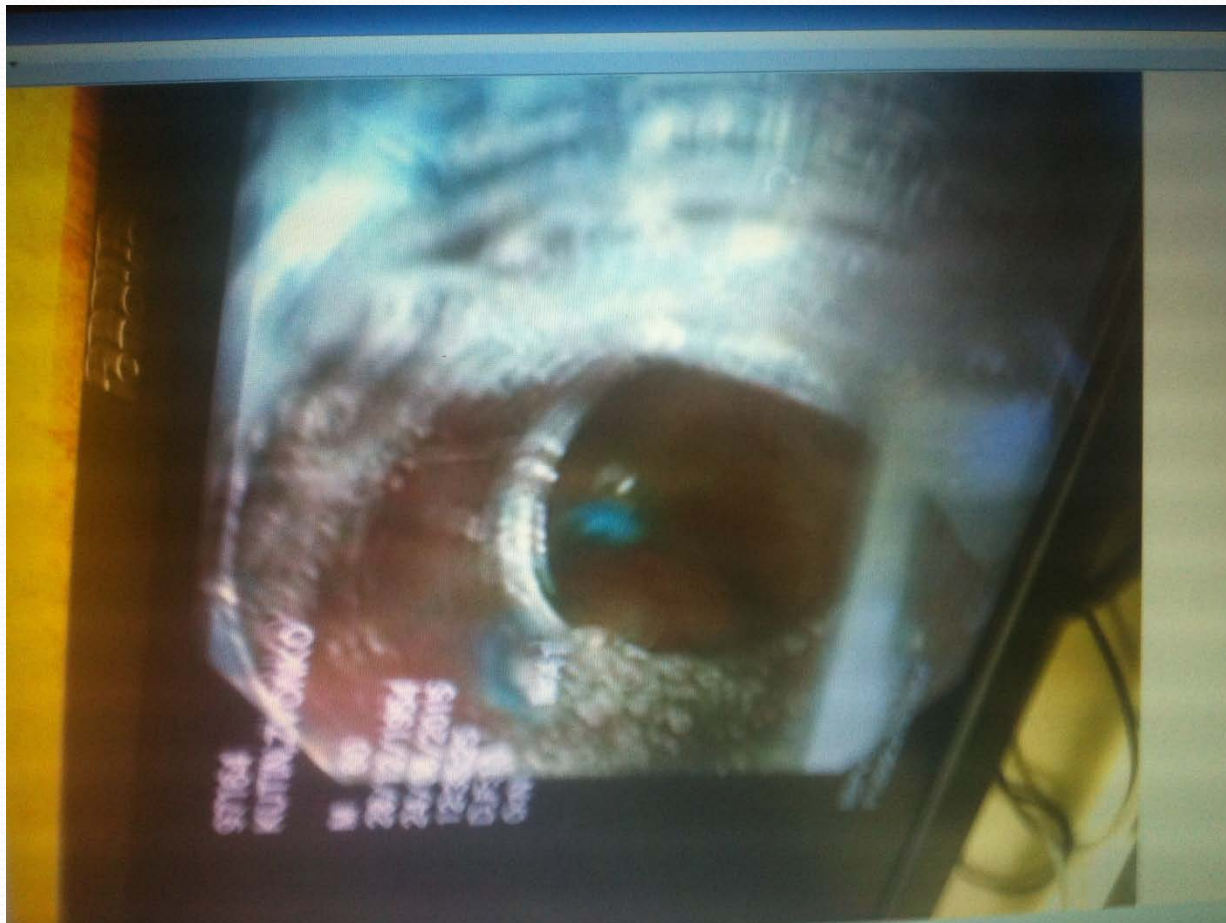

Biopsija



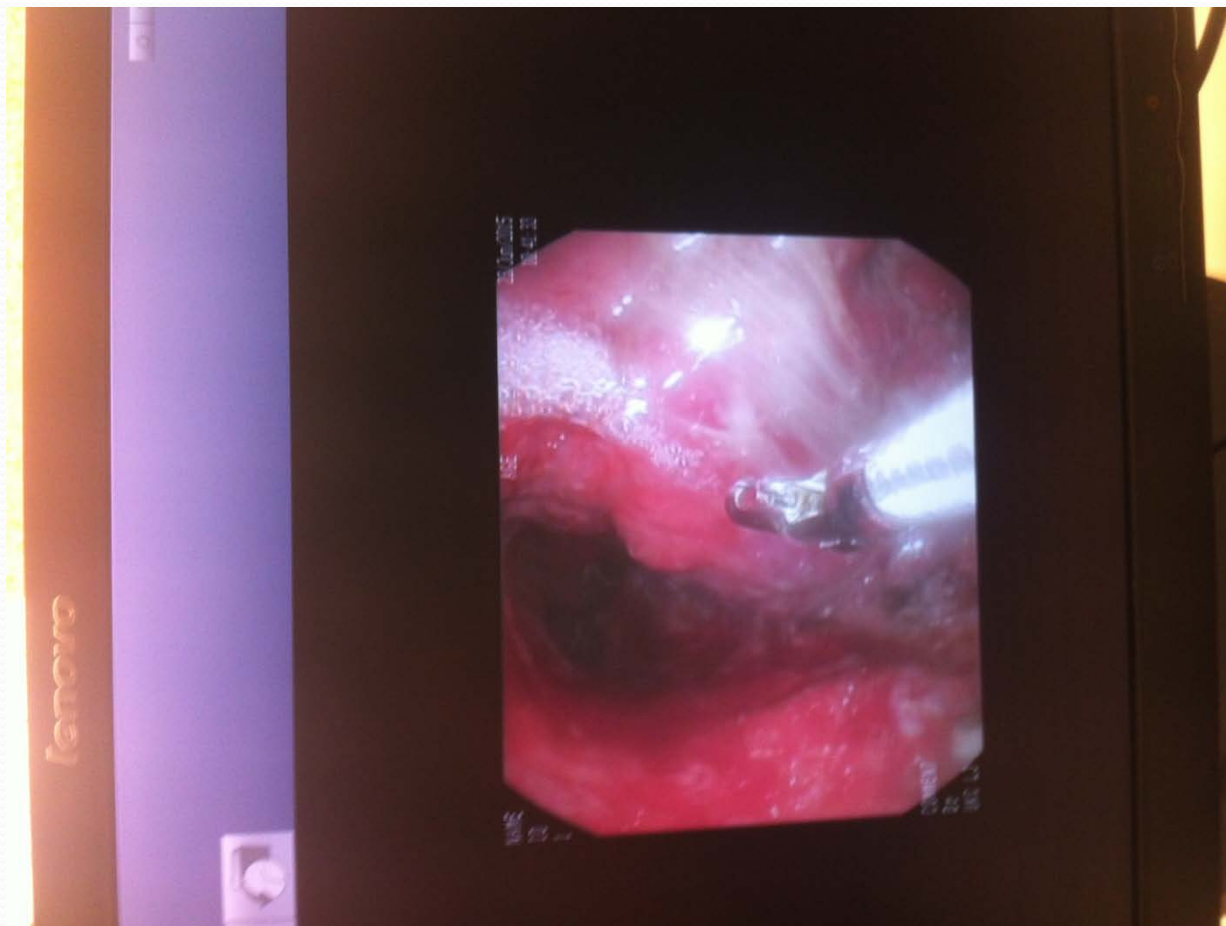

Tumor susp.za limfom ili adenokarcinom na zeludnik



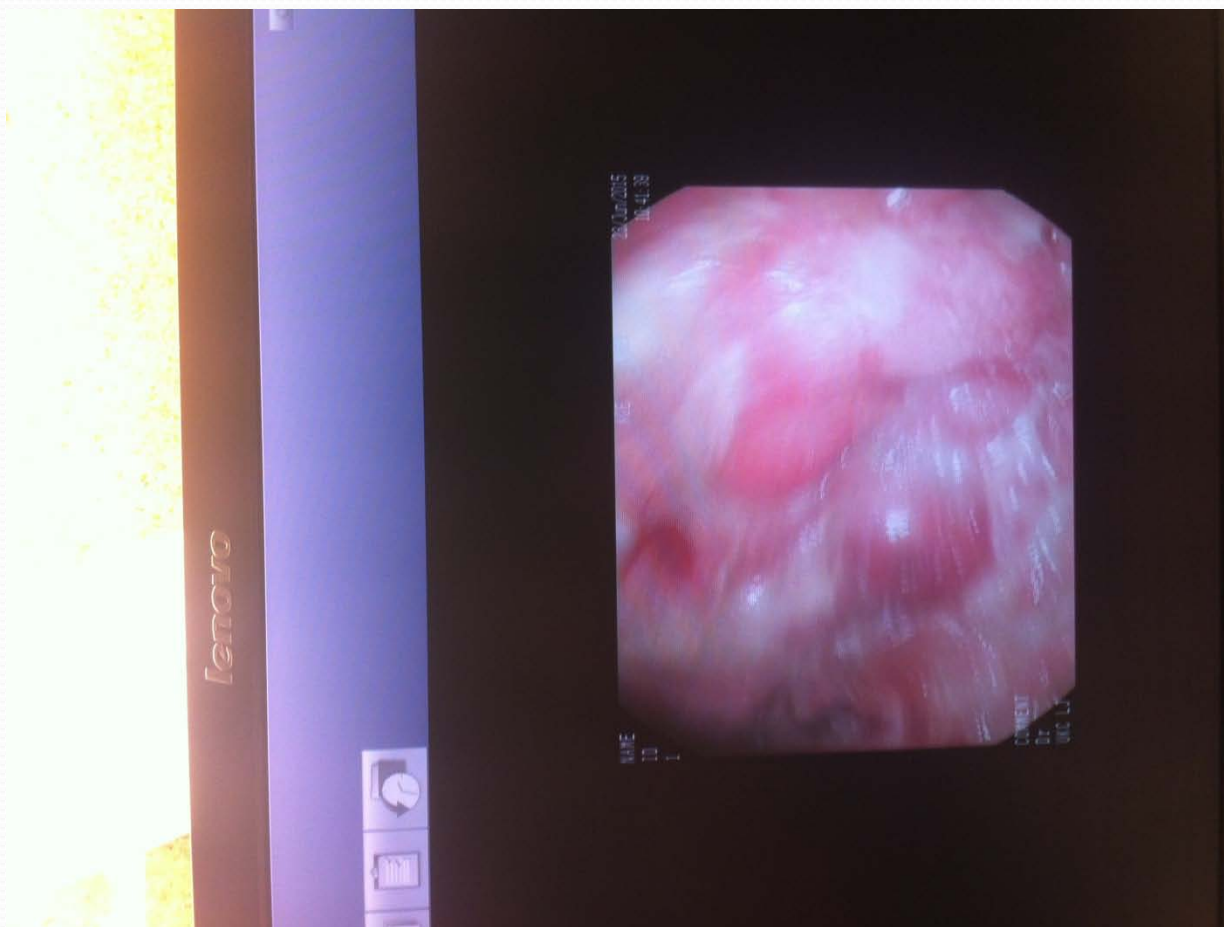

- Izvestuvanje Do Ministerstvo za zdravstvo :Najprvo vi se zablagodaruvam kako Ministerstvo sto mi ovozmozivte eden mesec za obuka.Se nadevam deka ova moe znaenje ke bide vo interes na moite dragoceni pacienti .

- Spec.Dr.Jusuf Shabani
- Prezentacija od završena obuka eden mesec vo Klinicki Centar Lublana Klinika za Gastroenterohepatologija.
-